



**Università degli studi di
Bari**

**Corso di Laurea in:
INFERMIERISTICA
FISIOTERAPIA**

E

IGIENE DENTALE

Facoltà di Medicina e Chirurgia

**CORSO DI
ANATOMIA UMANA**

Anatomia Umana

- Anatomia Macro- e Microscopica.
 - **Apparato locomotore**
 - Apparato circolatorio
 - Apparato emolinfopoietico
 - Apparato uropoietico
 - Apparato respiratorio
 - Apparato digerente
 - Apparato endocrino
 - Apparato genitale maschile
 - Apparato genitale femminile
 - Apparato nervoso
 - Apparato tegumentario

OSSA DEL NEUROCRANIO

Osso Occipitale

Osso Sfenoide

Osso Etmoide

Osso Frontale

Osso Temporale

Osso Parietale





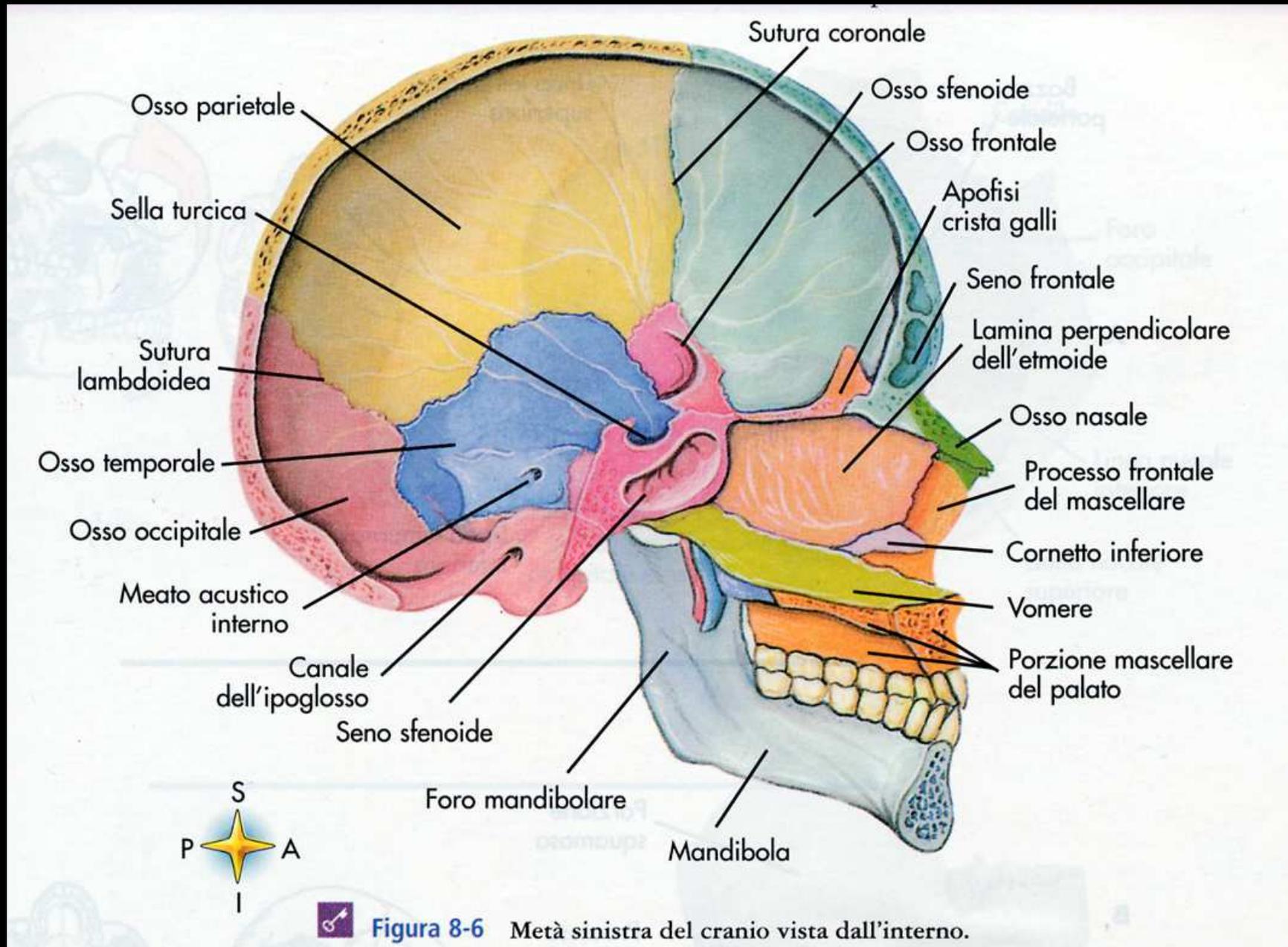

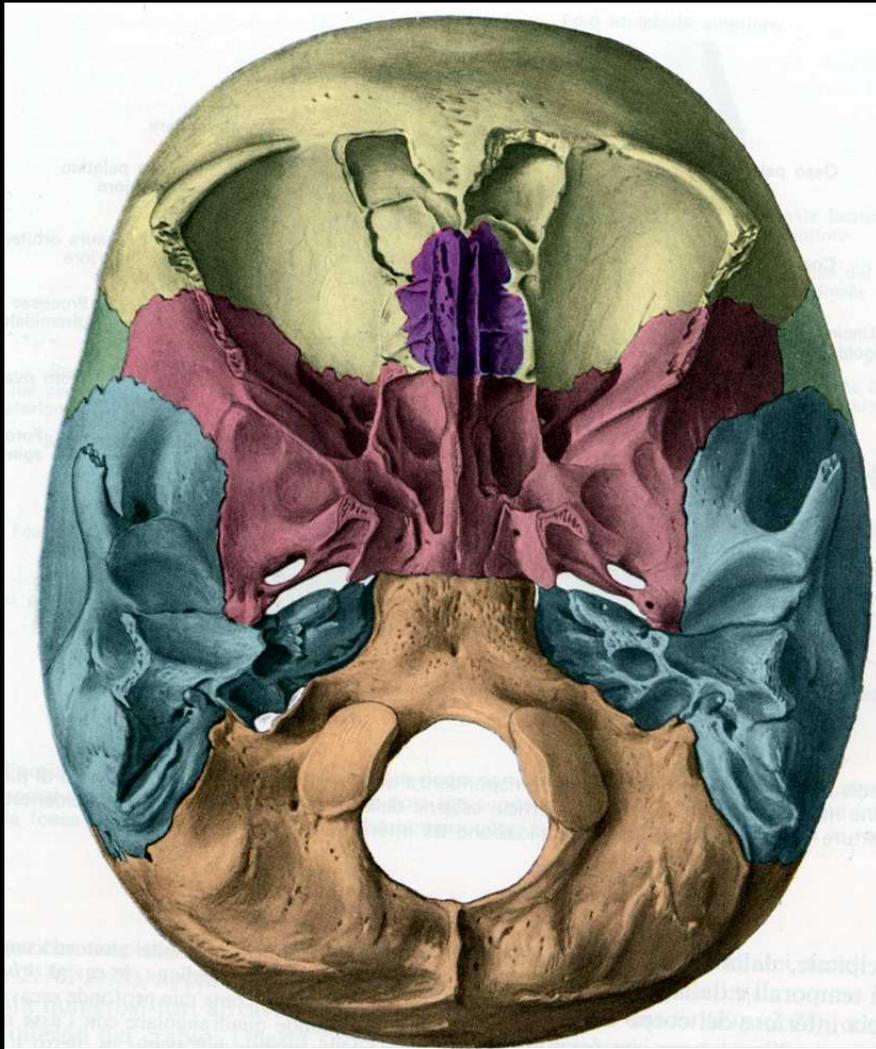

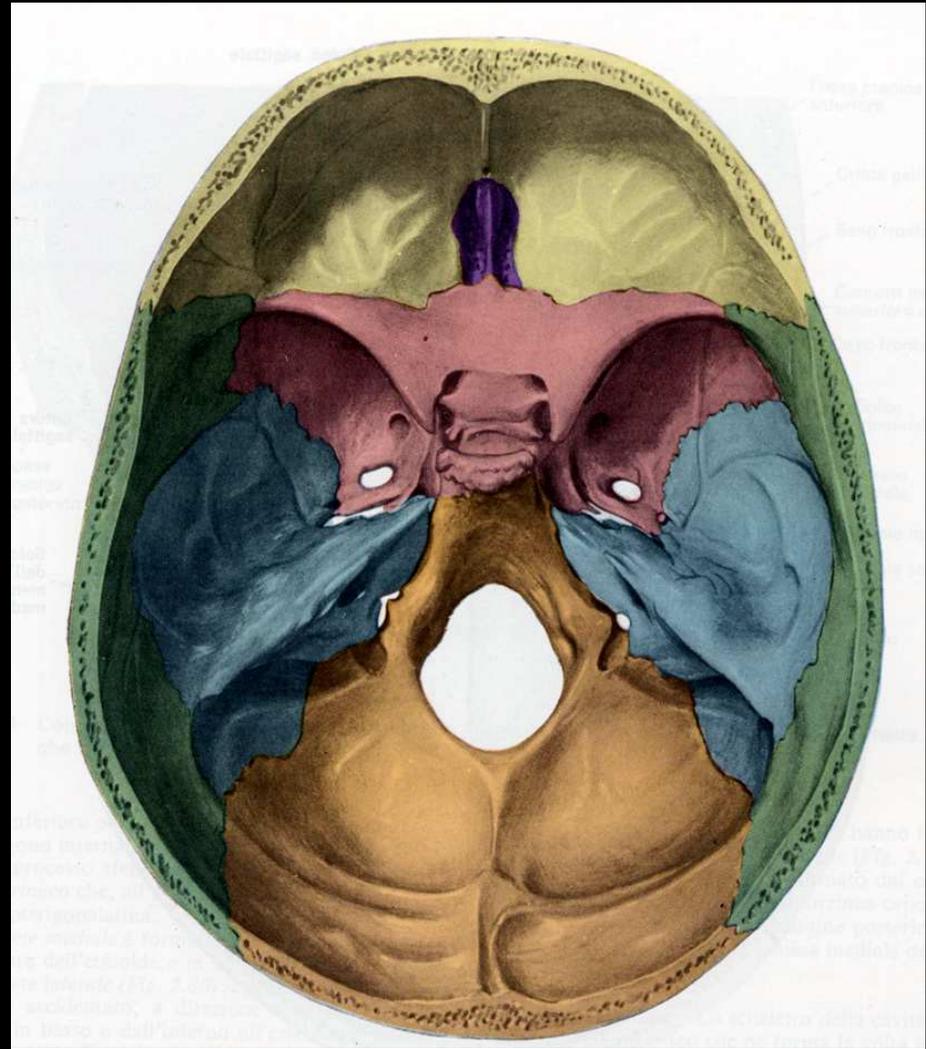

OSSO ETMOIDE

➤ OSSO IMPARI MEDIANO

➤ POSIZIONE

➤ FORMA

- lamina sagittale mediana
- lamina perpendicolare
- due masse laterali annesse alle lamine perpendicolari

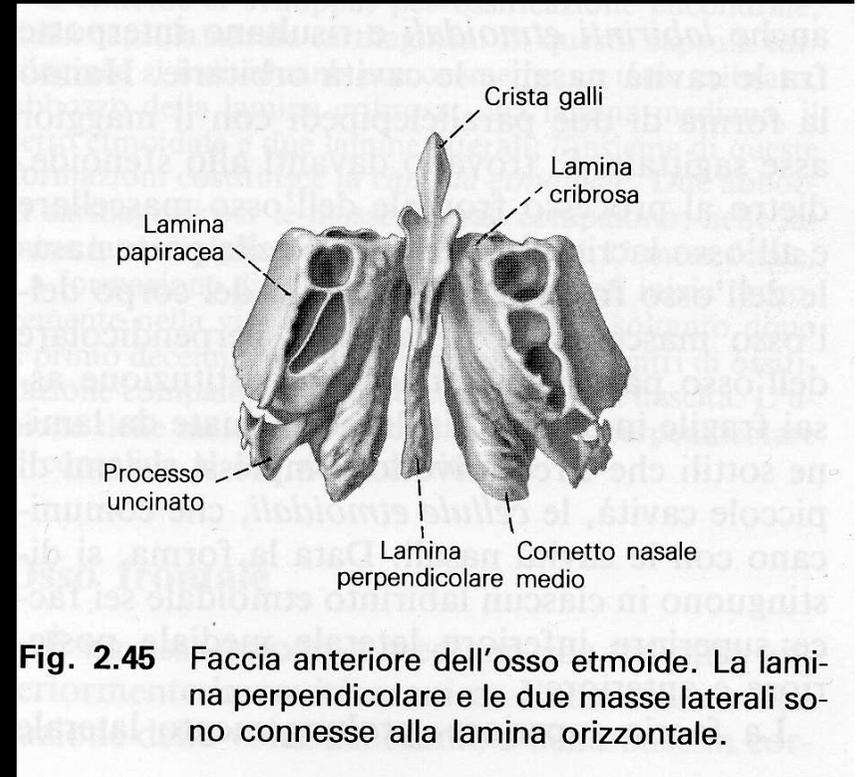

Fig. 2.45 Faccia anteriore dell'osso etmoide. La lamina perpendicolare e le due masse laterali sono connesse alla lamina orizzontale.



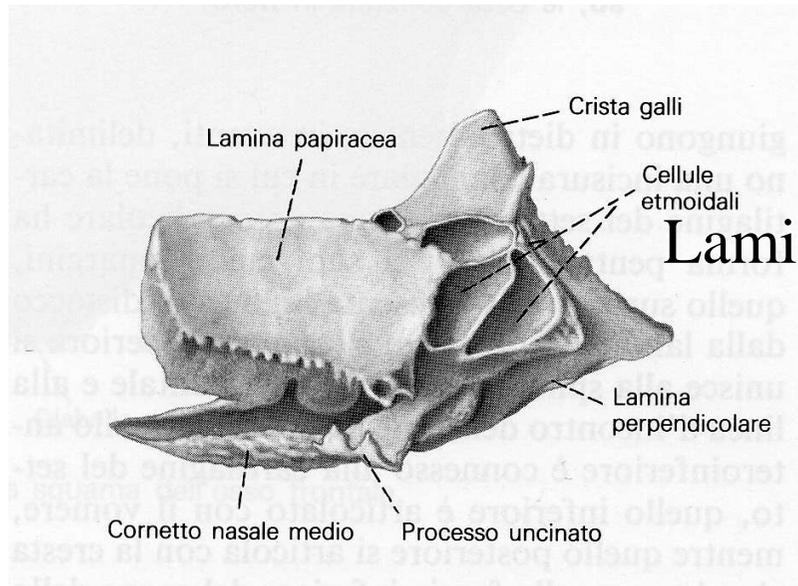

Lamina orizzontale o lamina cribrosa

forellini del nervo olfattivo

forma

faccia superiore (fossa cranica ant)

docciature del bulbo olfattivo

faccia inferiore cavità nasali superiori

sagittalmente si trova un'apofisi

crista galli



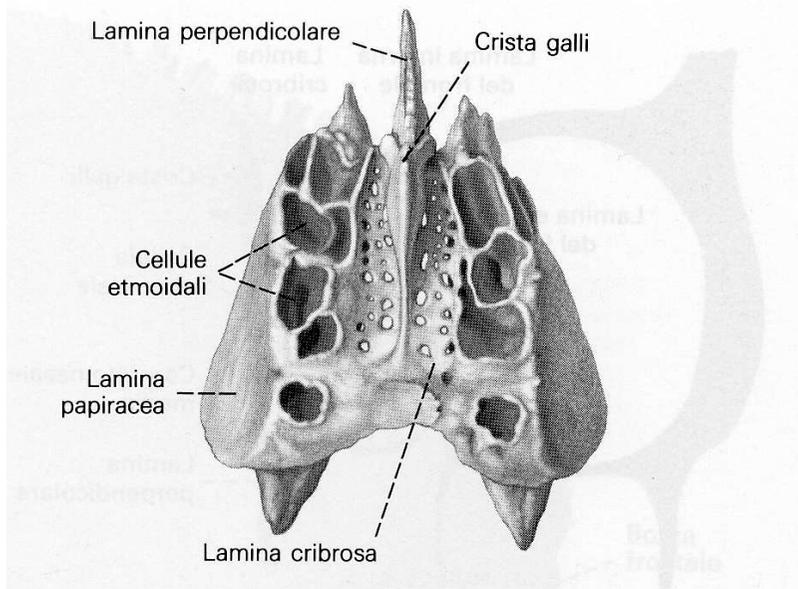

Crista galli

inserisce la grande falce encefalica

ant continua con o. frontale

Fig. 2.43 Faccia superiore dell'osso etmoide. A lato della lamina cribrosa sono stati aperti alcuni gruppi di cellule etmoidali.

OSSO ETMOIDE

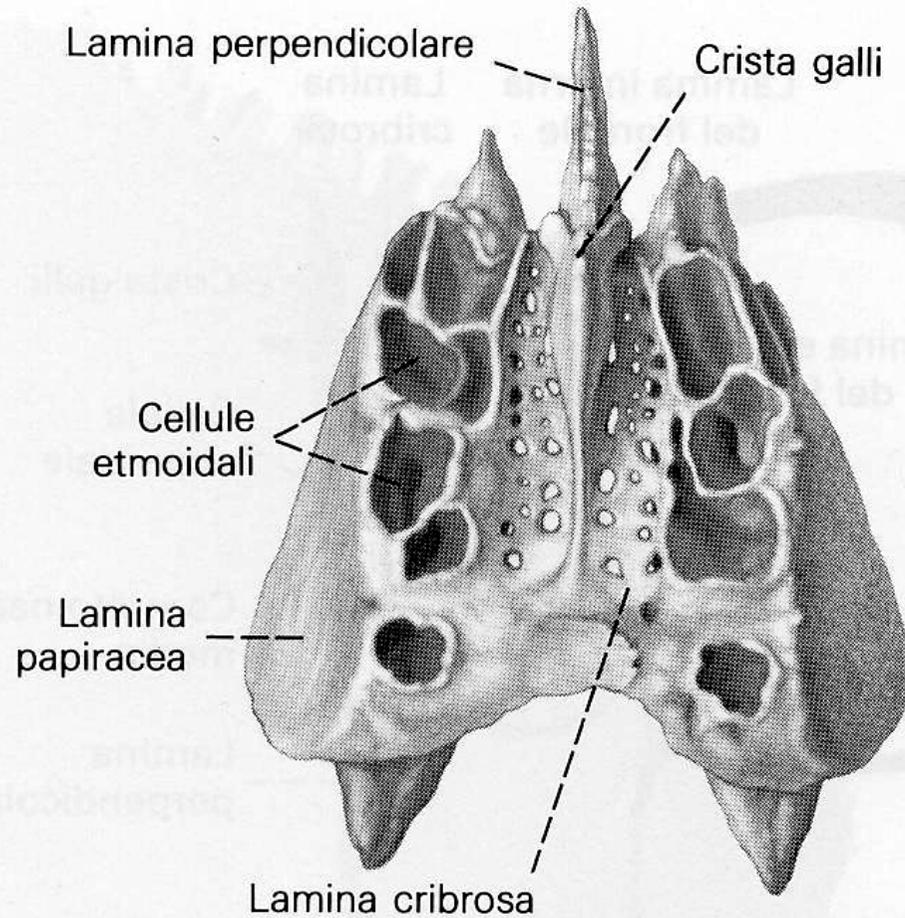

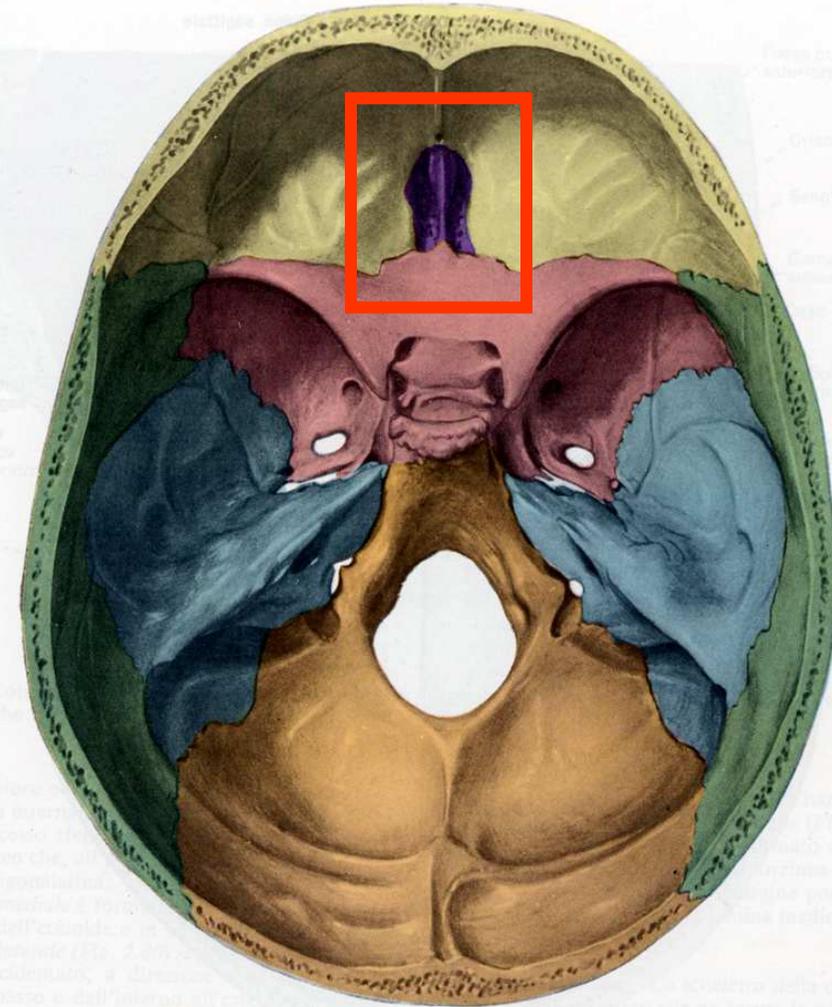

Fig. 2.43 Faccia superiore dell'osso etn della lamina cribrosa sono stat gruppi di cellule etmoidali.

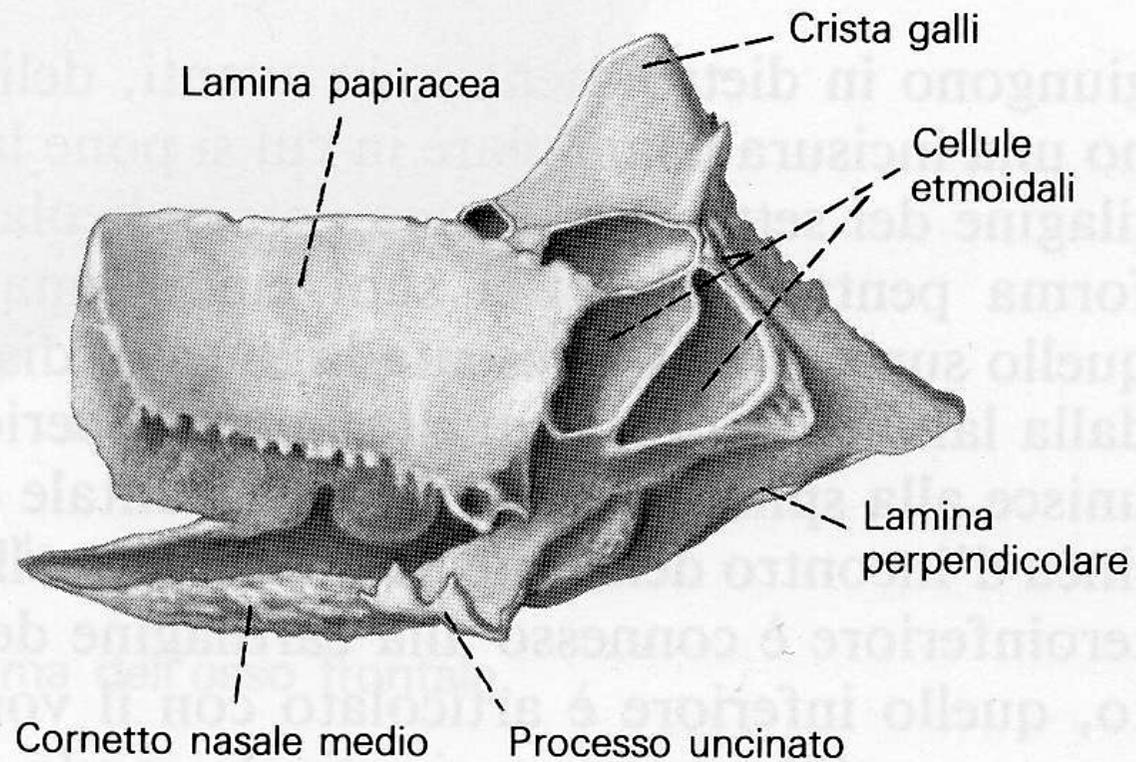

Fig. 2.44 Faccia laterale dell'osso etmoide. L'etmoide, con la sua lamina papiracea, viene a delimitare medialmente l'orbita.

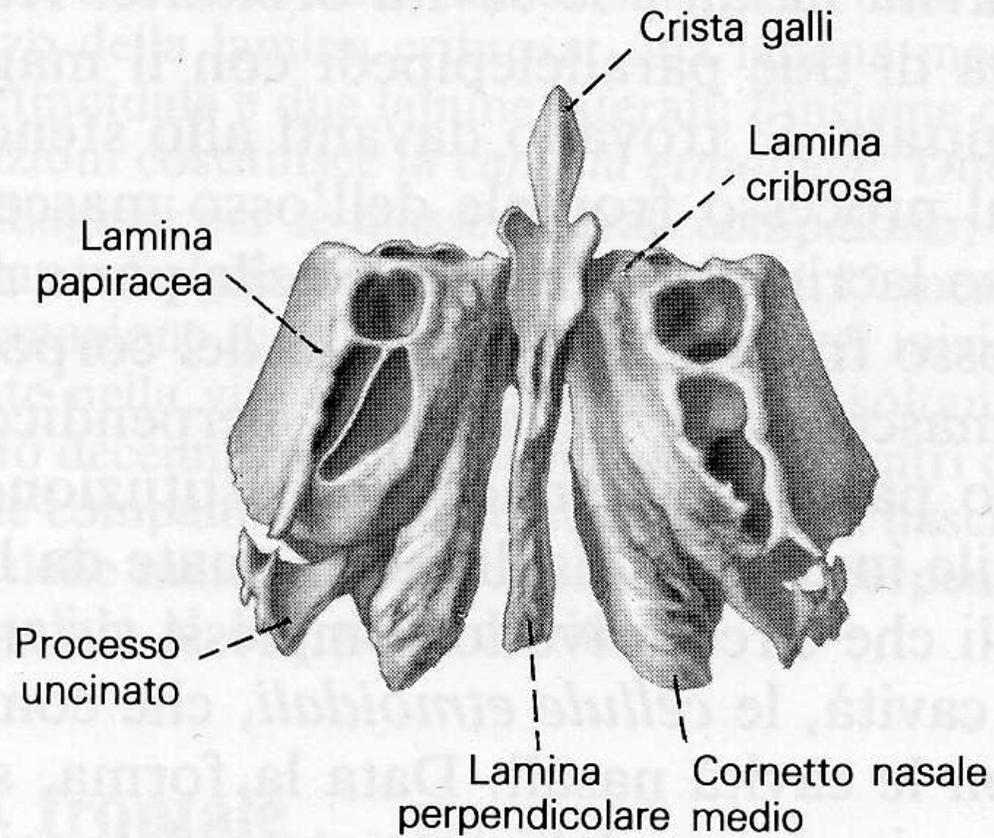

Fig. 2.45 Faccia anteriore dell'osso etmoide. La lamina perpendicularare e le due masse laterali sono connesse alla lamina orizzontale.

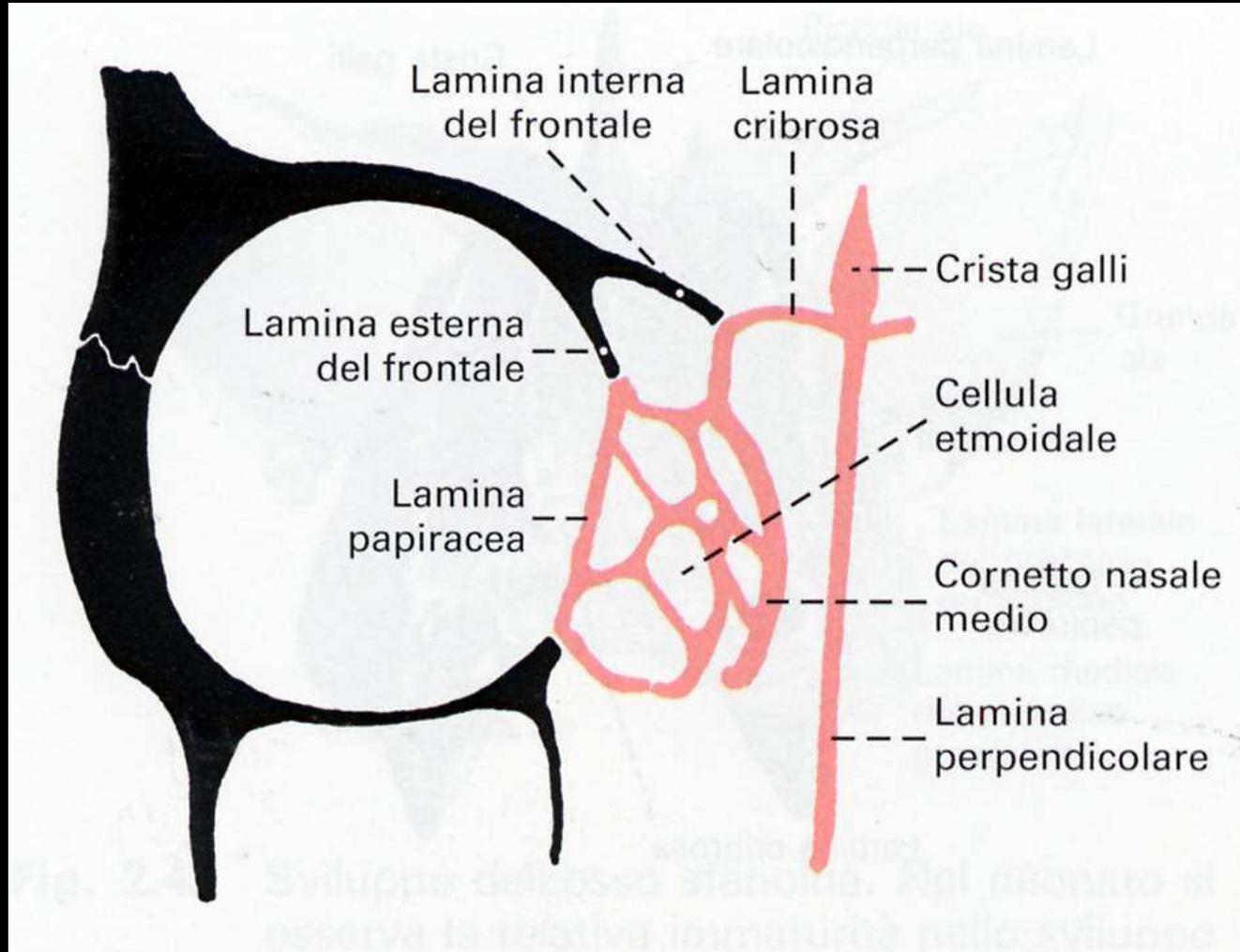

Fig. 2.46 Costituzione schematica dell'etmoide in sezione frontale. L'etmoide è indicato in **rosso**, le ossa contigue in **nero**.



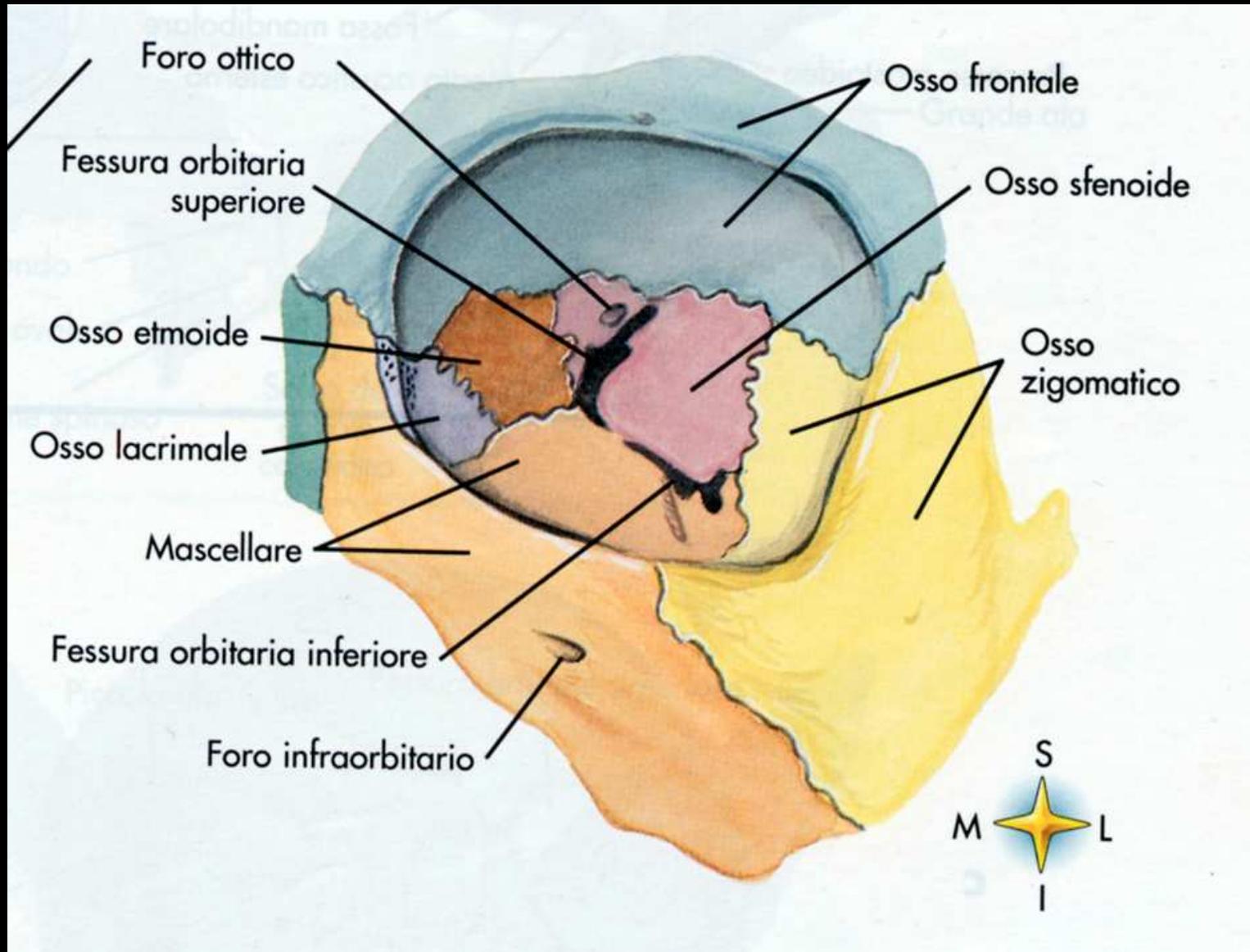

OSSA DEL NEUROCRANIO

Osso Occipitale
Osso Sfenoide
Osso Etmoide
Osso Frontale
Osso Temporale
Osso Parietale





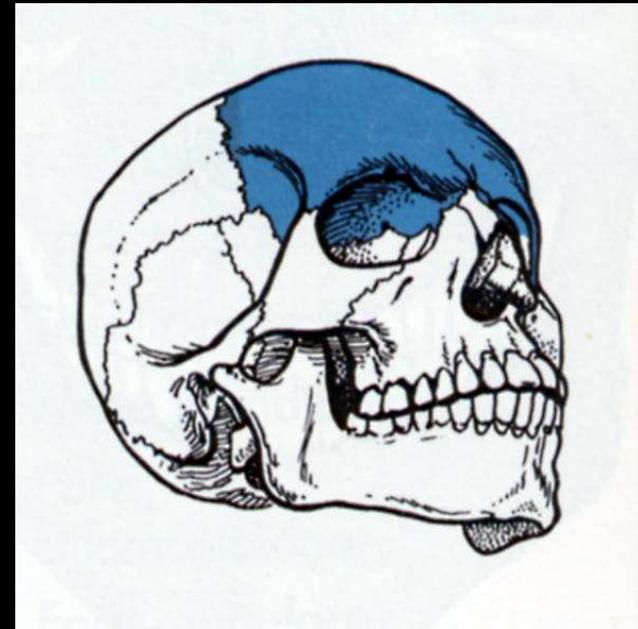

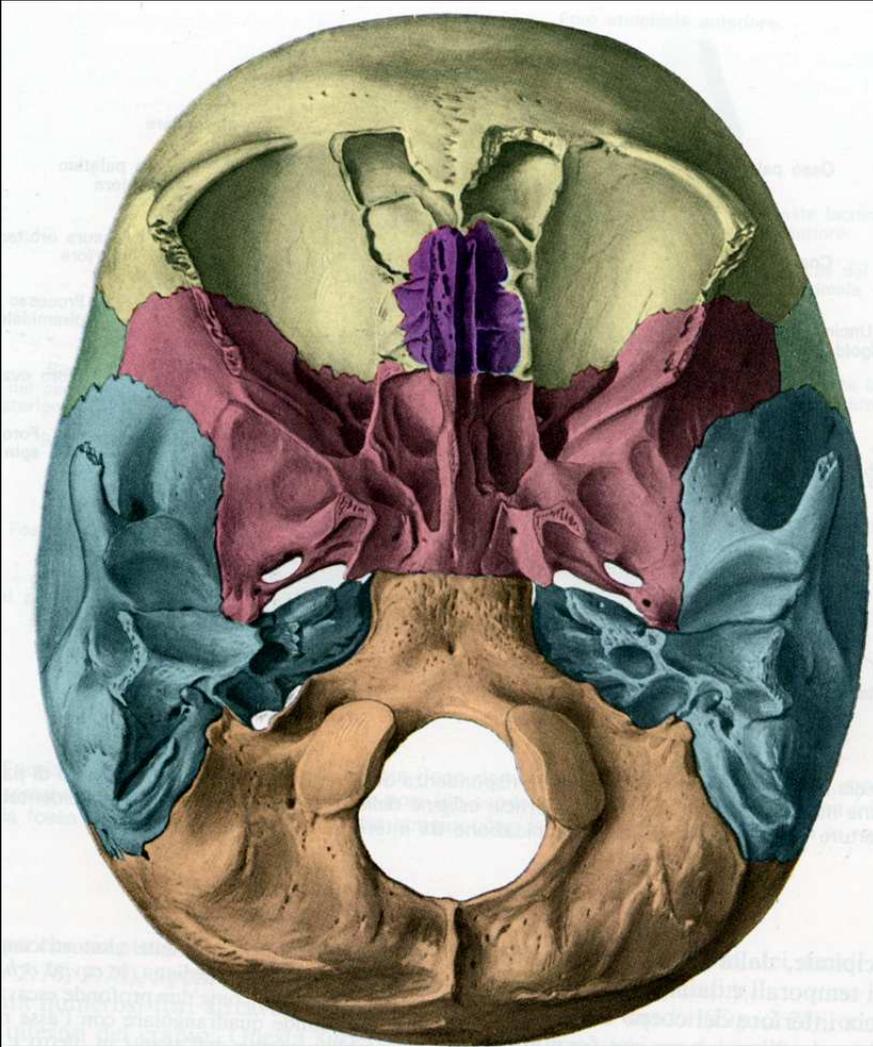

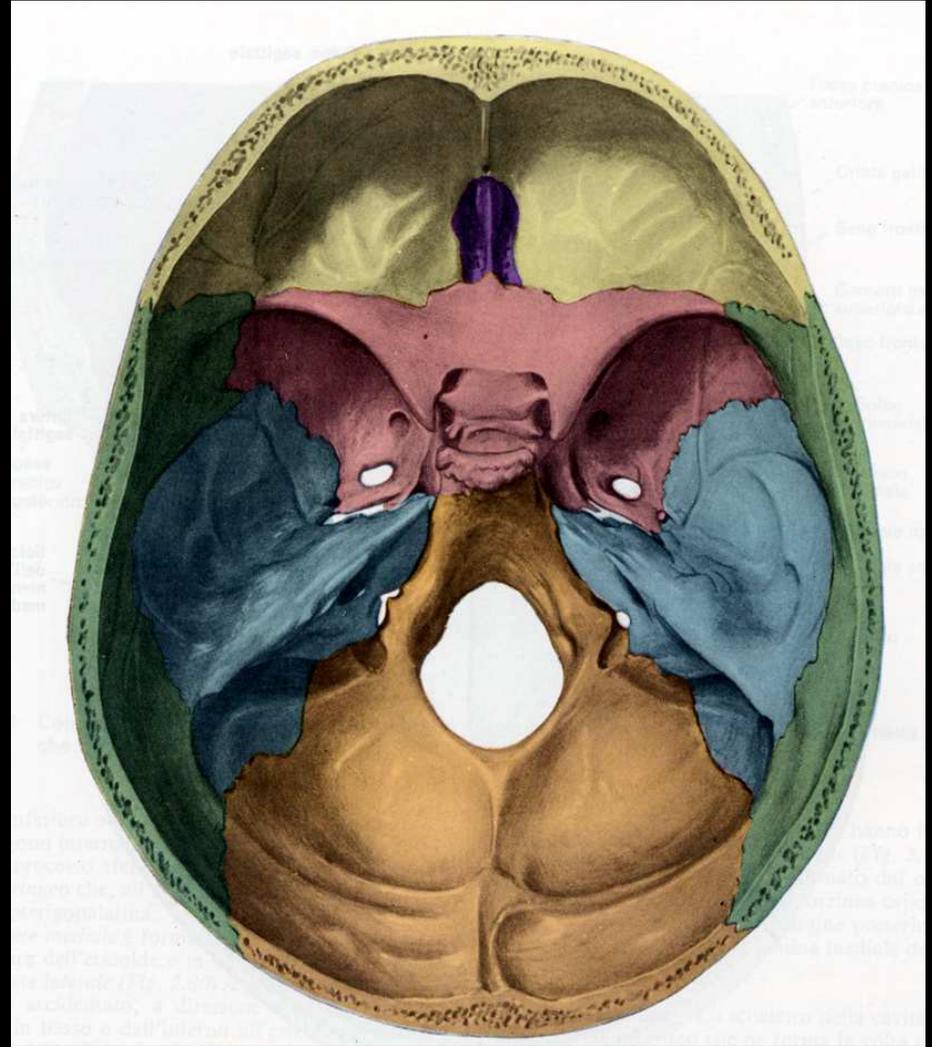

OSSO FRONTALE

➤ OSSO IMPARI MEDIANO

➤ RAPPRESENTA

volta del cranio

base della fossa cranica anteriore

tetto delle cavità orbitarie

➤ FORMA

porzione verticale

porzione orizzontale

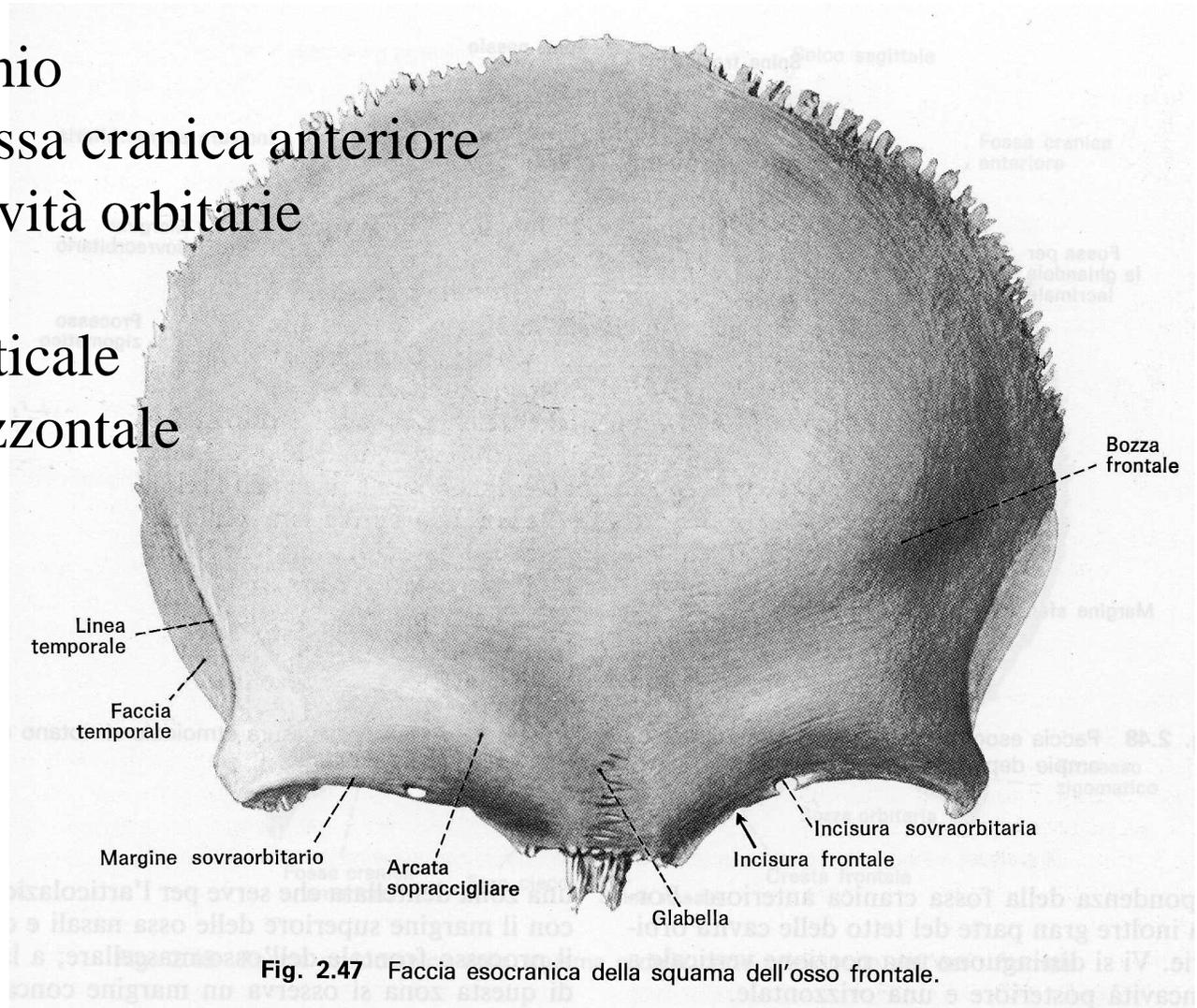

Fig. 2.47 Faccia esocranica della squama dell'osso frontale.

OSSO FRONTALE



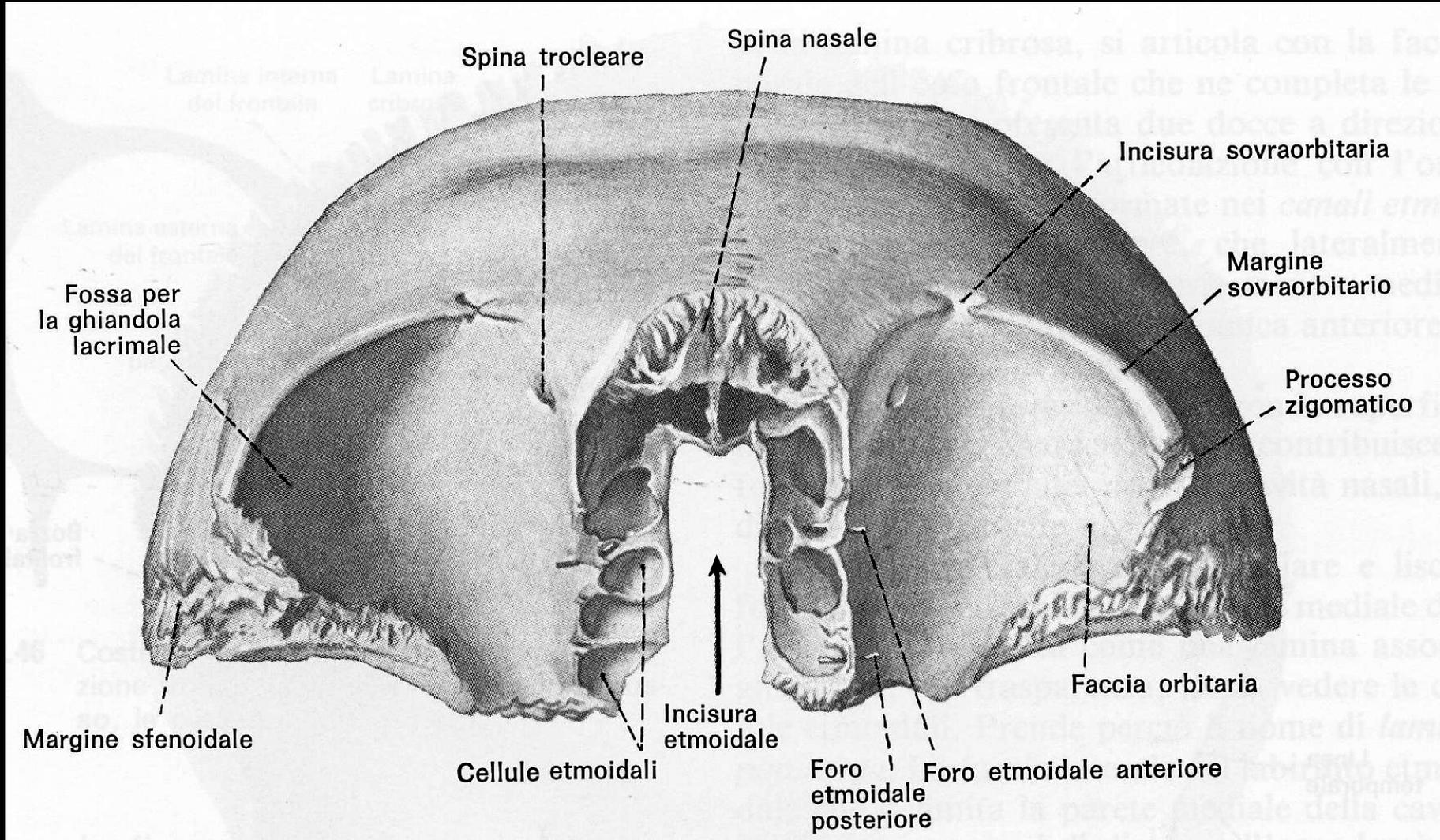

OSSO FRONTALE



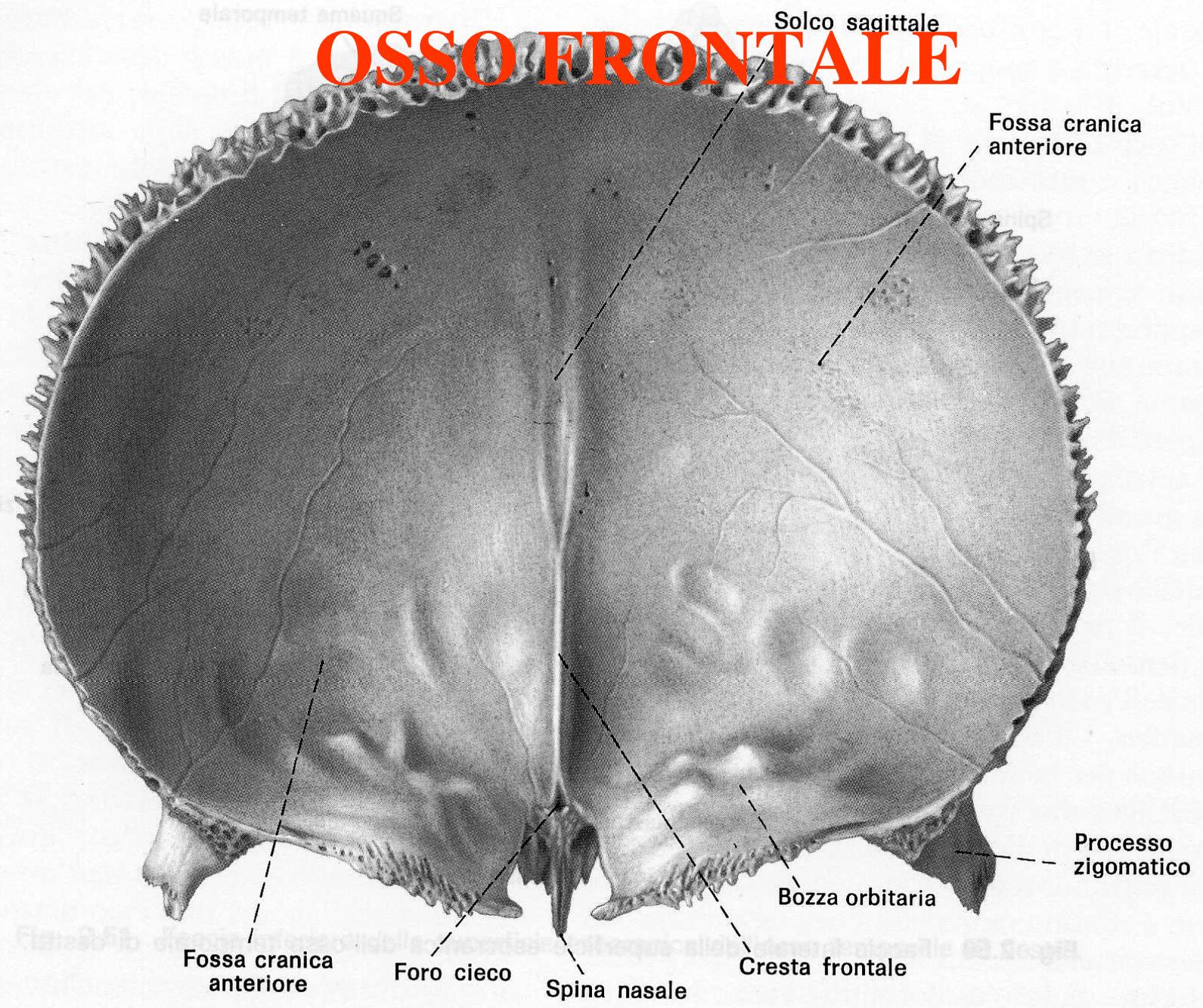

OSSA DEL NEUROCRANIO

Osso Occipitale

Osso Sfenoide

Osso Etmoide

Osso Frontale

Osso Temporale

Osso Parietale



Temporal bones



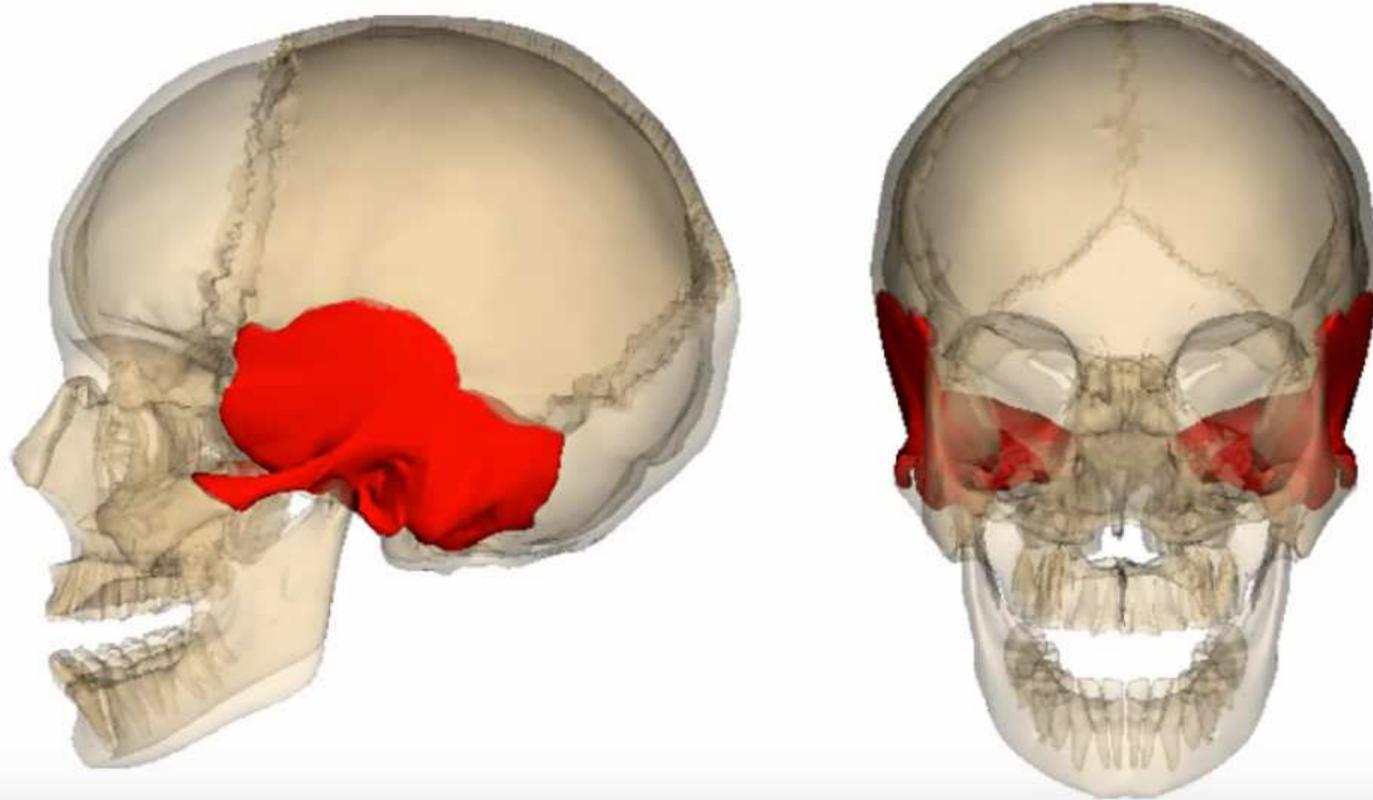

2:10 / 6:27

https://www.wikimedia.org/wiki/commons/c/cf/Temporal_bone.png



OSSO TEMPORALE

➤ OSSO PARI

➤ RAPPRESENTA

- base del cranio
- parti laterali della

➤ POSIZIONE

- ant – grande ala dello sfenoide
- post – occipitale
- sup - o. paritale



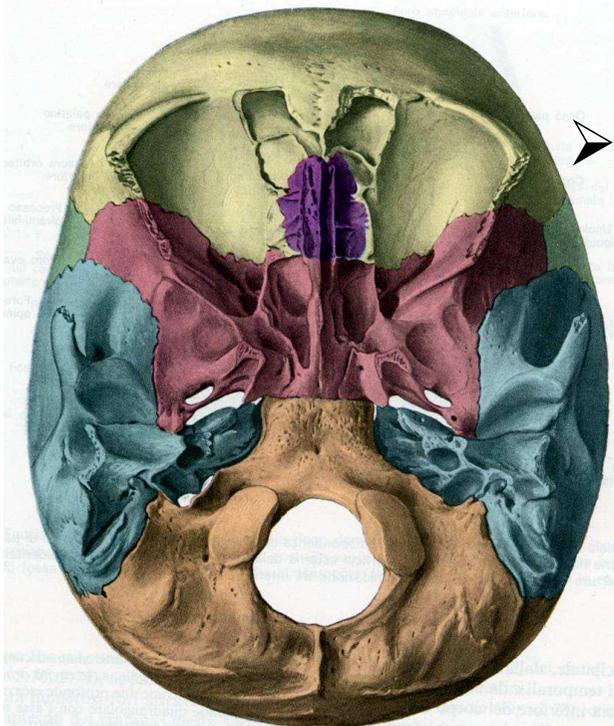

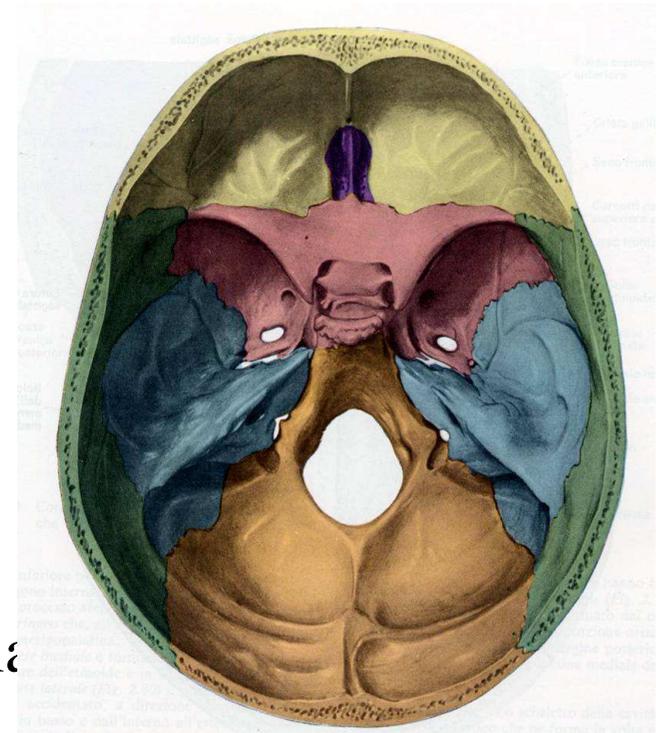

OSSO TEMPORALE

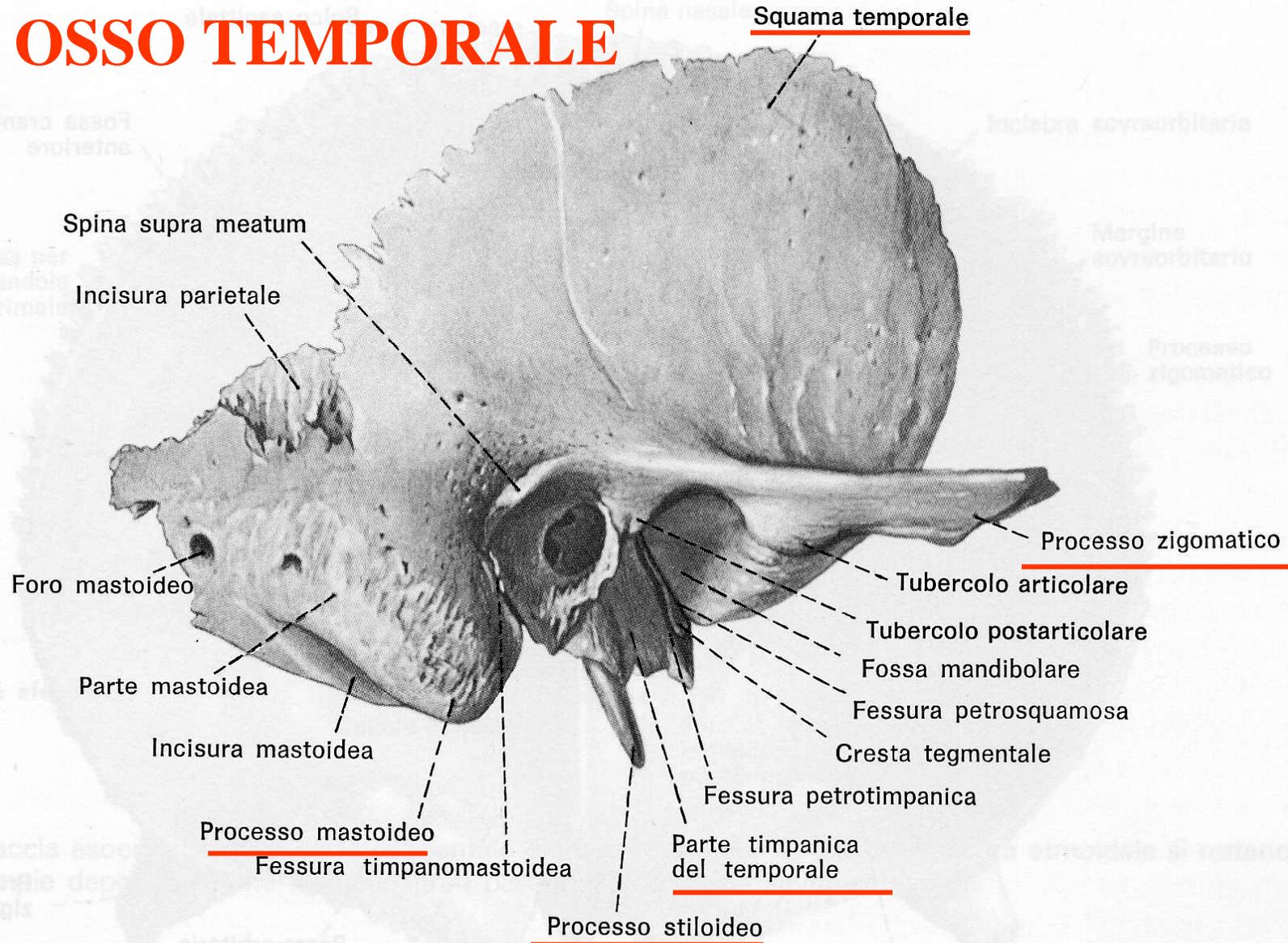

Fig. 2.50 Faccia laterale della superficie esocranica dell'osso temporale di destra.

OSSO TEMPORALE



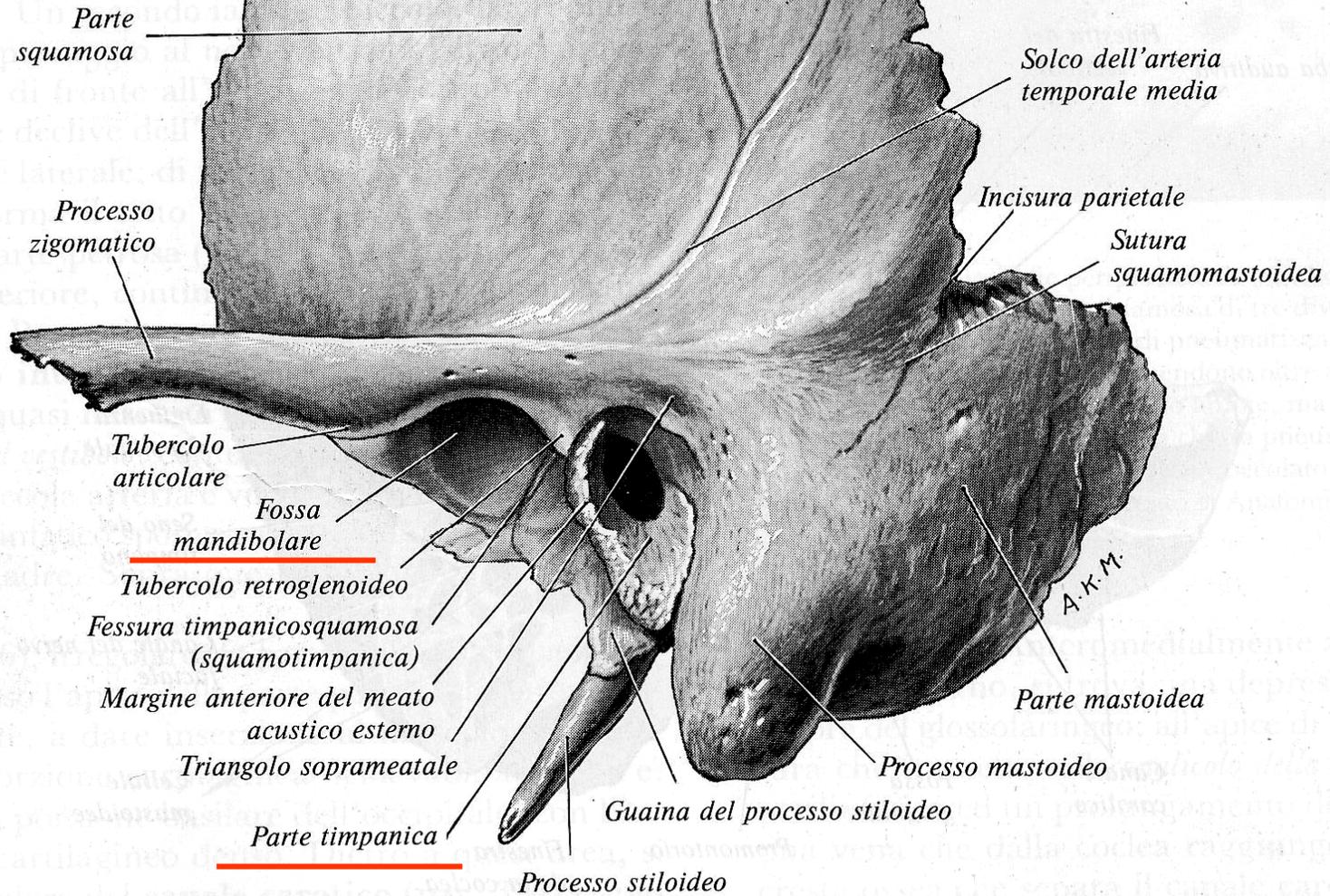

OSSO TEMPORALE

Parte petromastoidea

si compone di:

parte interna o rocca o piramide

parte esterna o mastoidea

Parte squamosa

forma laminare – parete laterale della volta cranica

Parte timpanica

forma di anello incompleto

Parte stiloidea

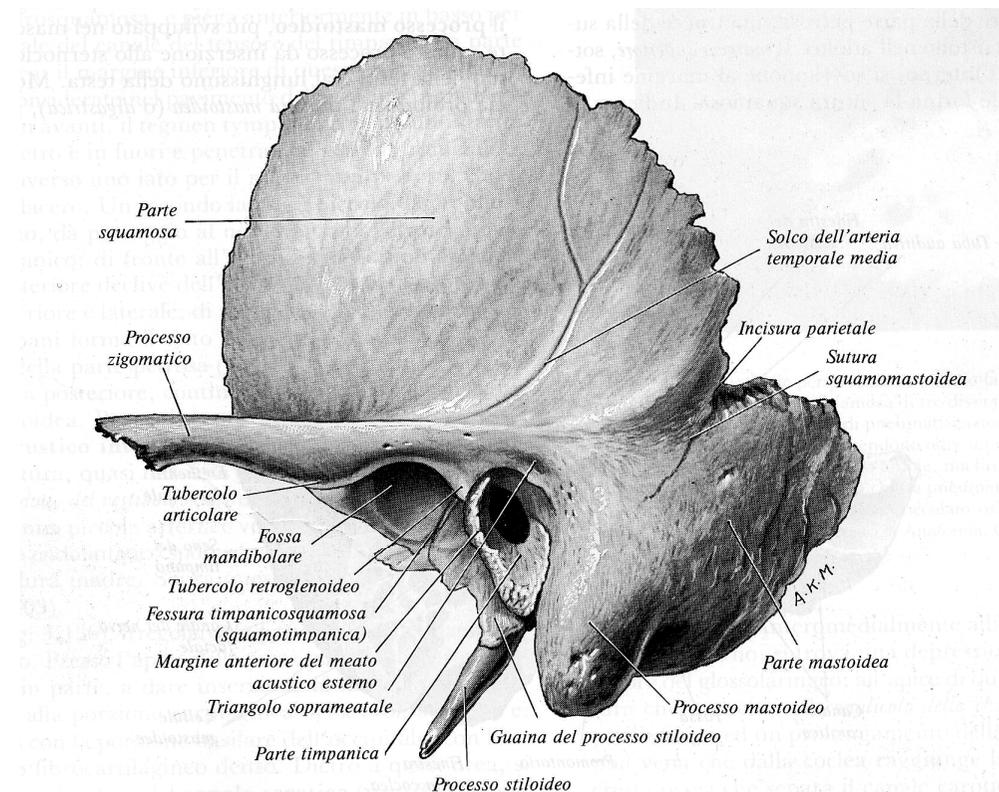

OSSO TEMPORALE



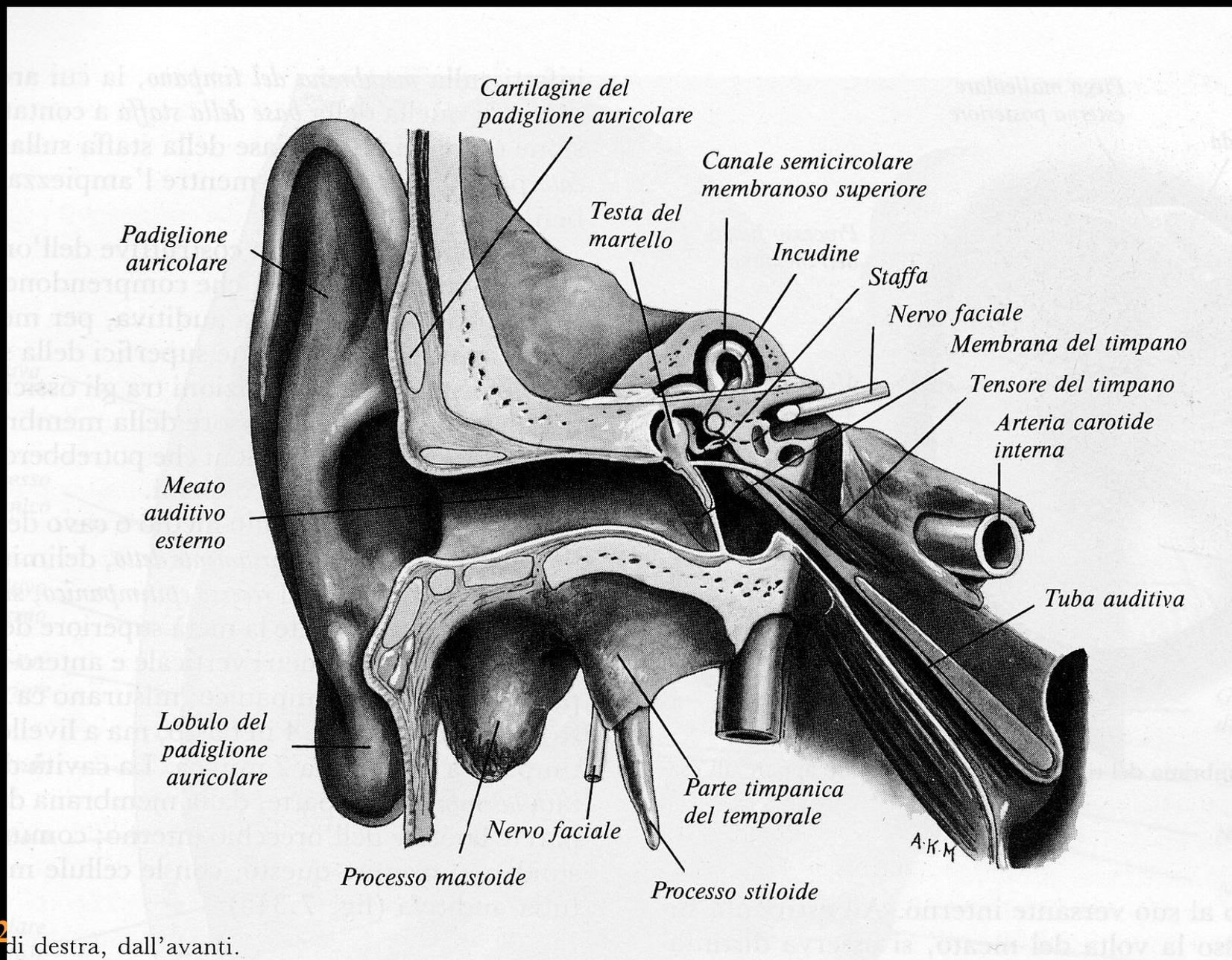

OSSO TEMPORALE



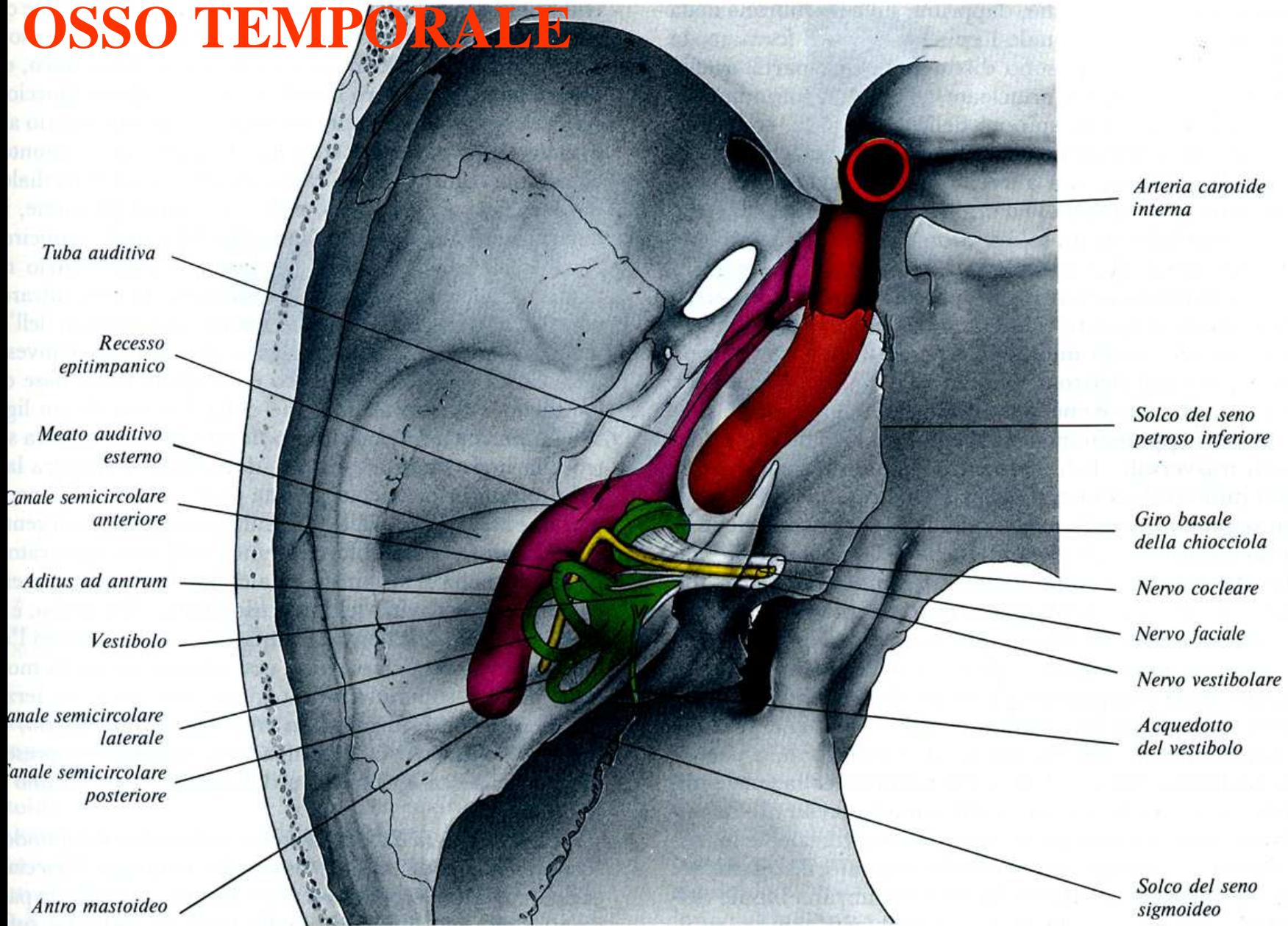

Mostra parti dell'apparato auditivo di sinistra, come viste per traspa-

02/02/2010 11:20

OSSO TEMPORALE



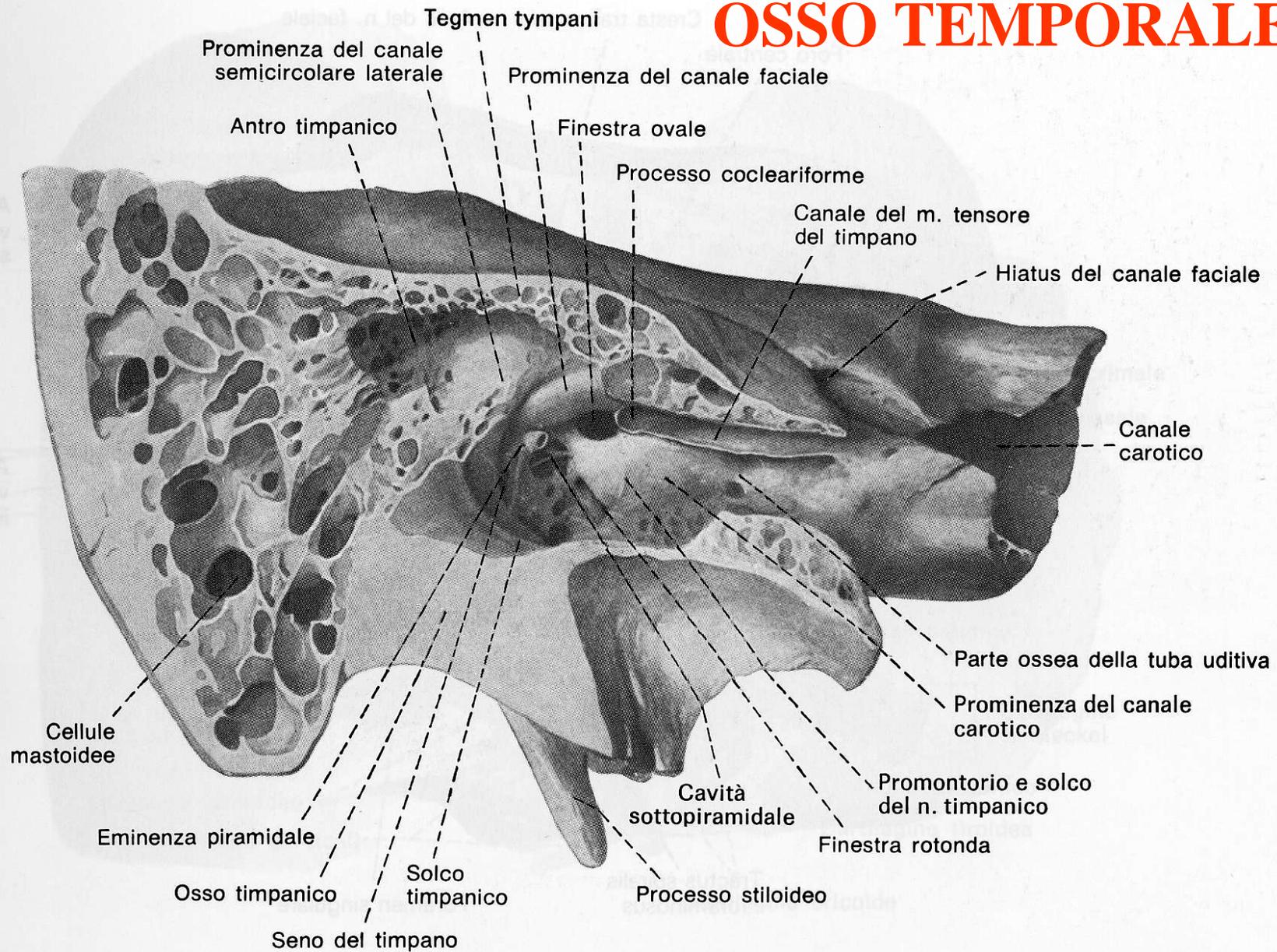

OSSO TEMPORALE – visione endocranica

29



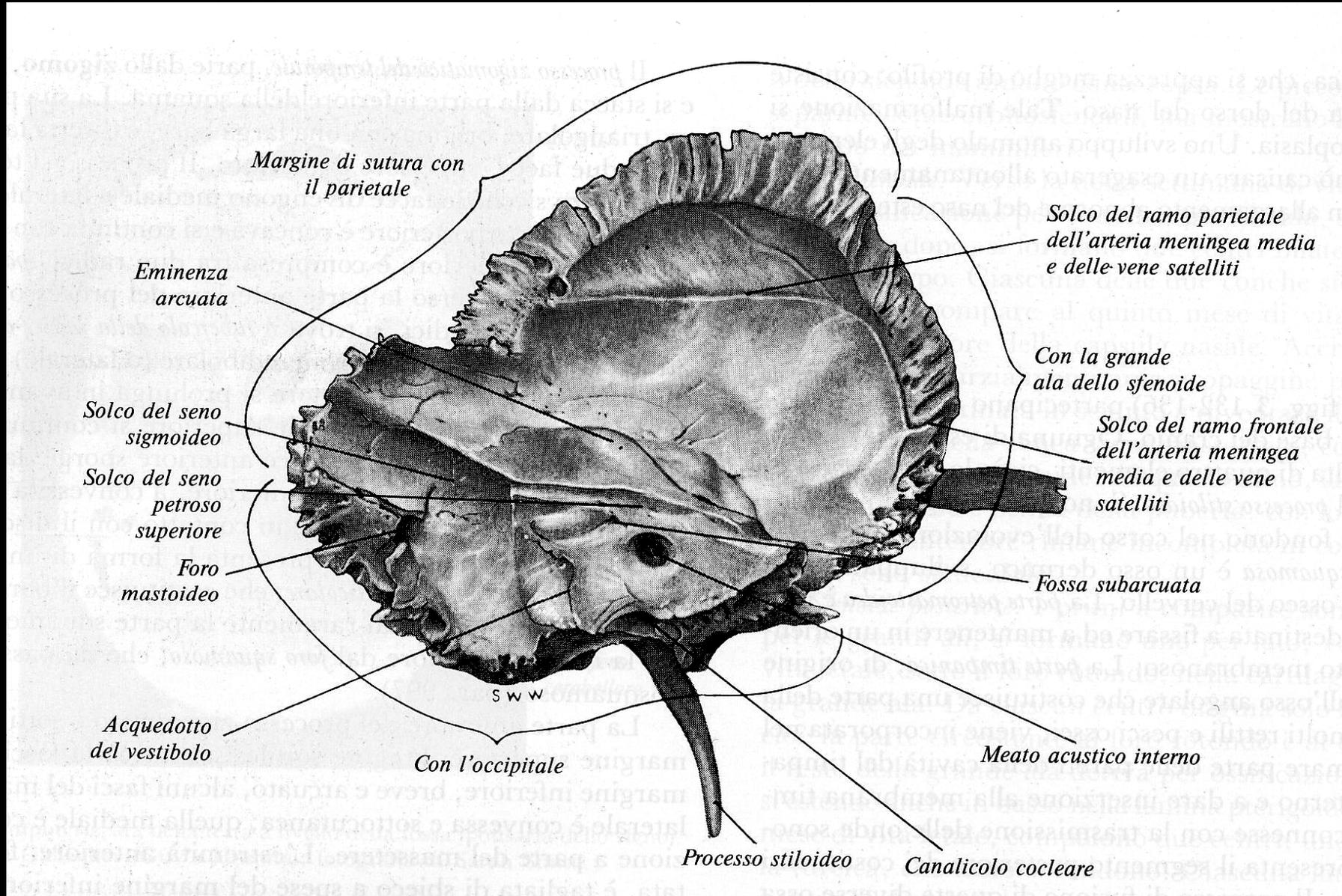

OSSO TEMPORALE – visione inferiore

30





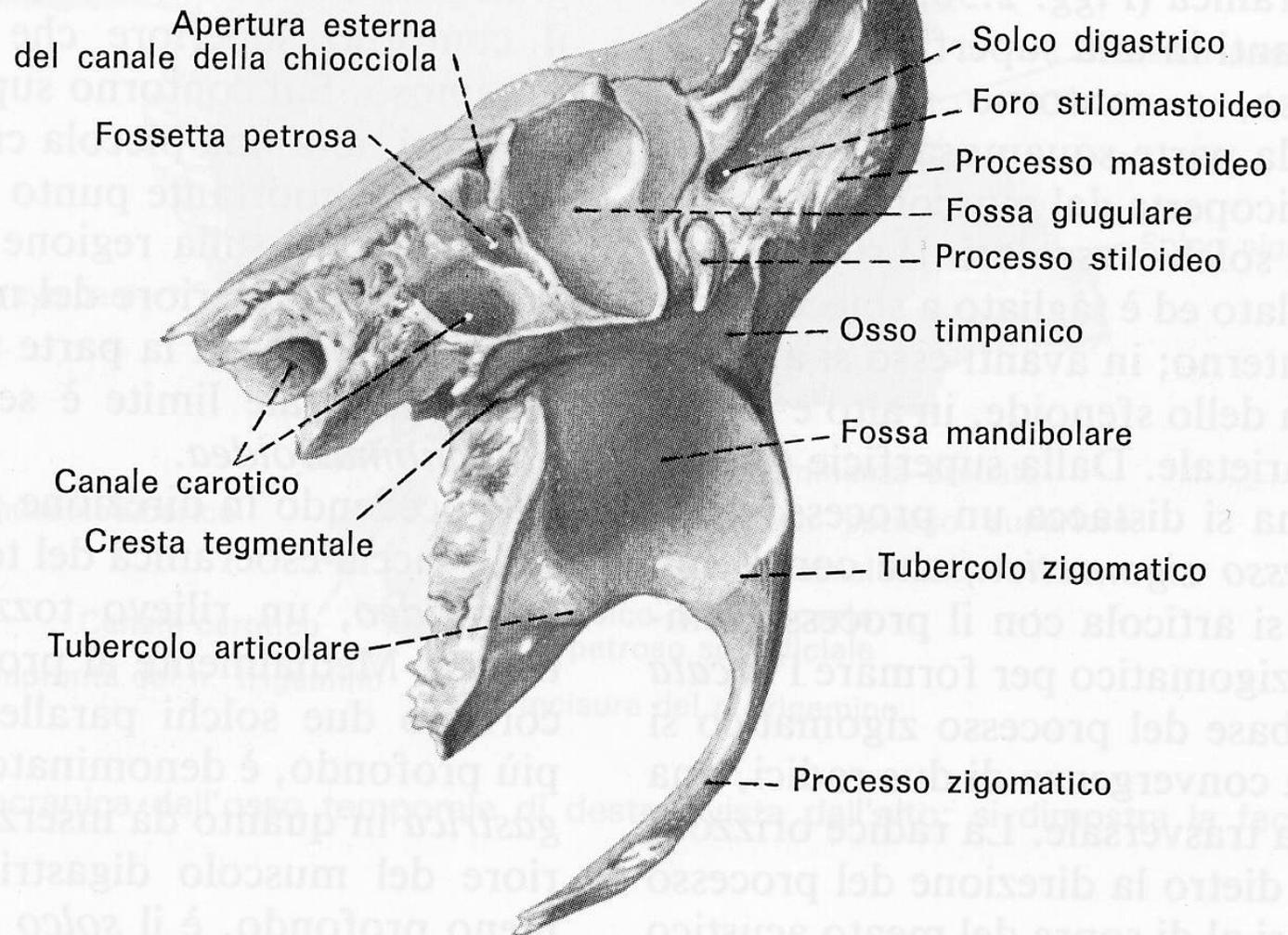

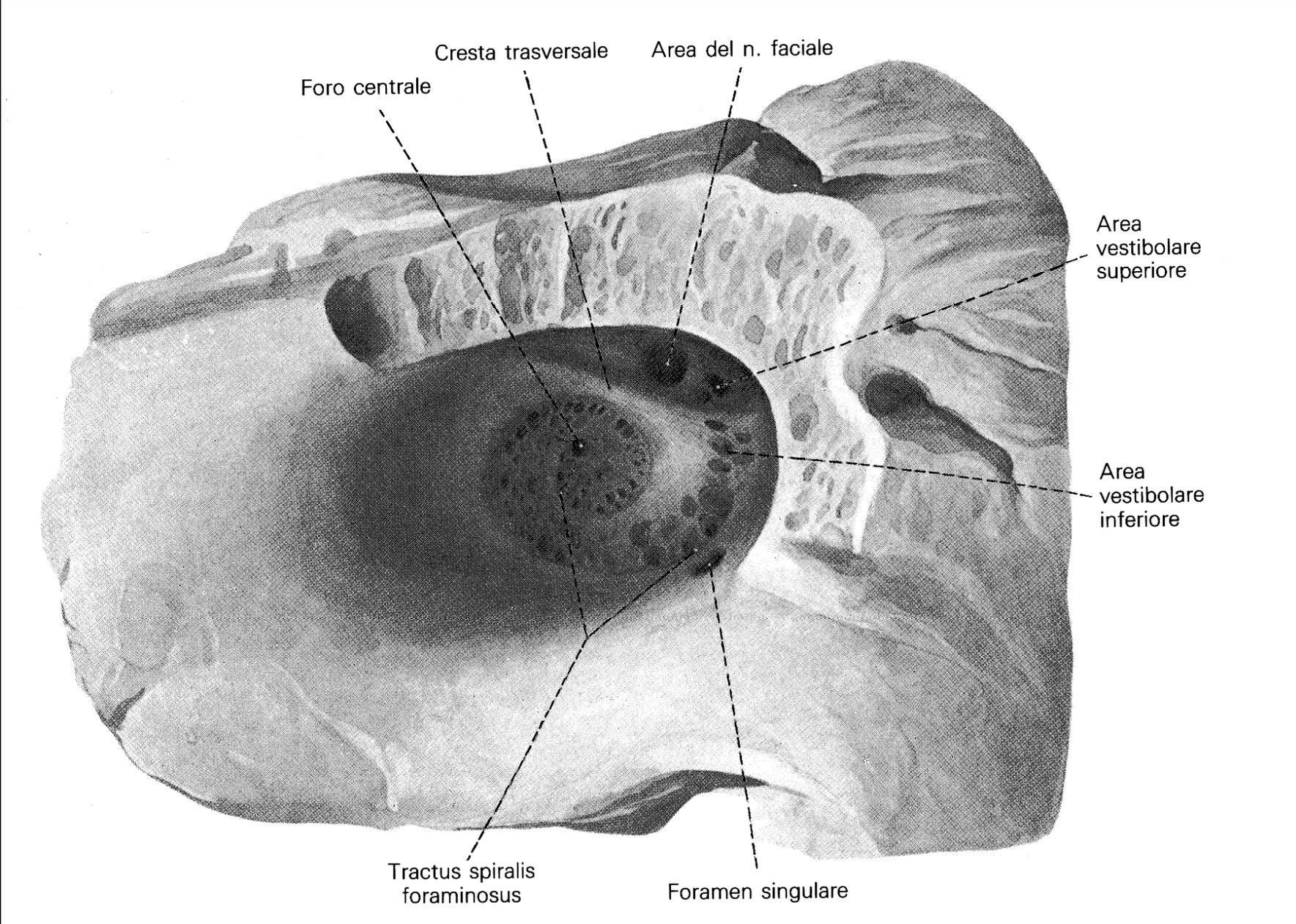

OSSA DEL NEUROCRANIO

Osso Occipitale

Osso Sfenoide

Osso Etmoide

Osso Frontale

Osso Temporale

Osso Parietale

OSSEO PARIETALE – visione endocranica



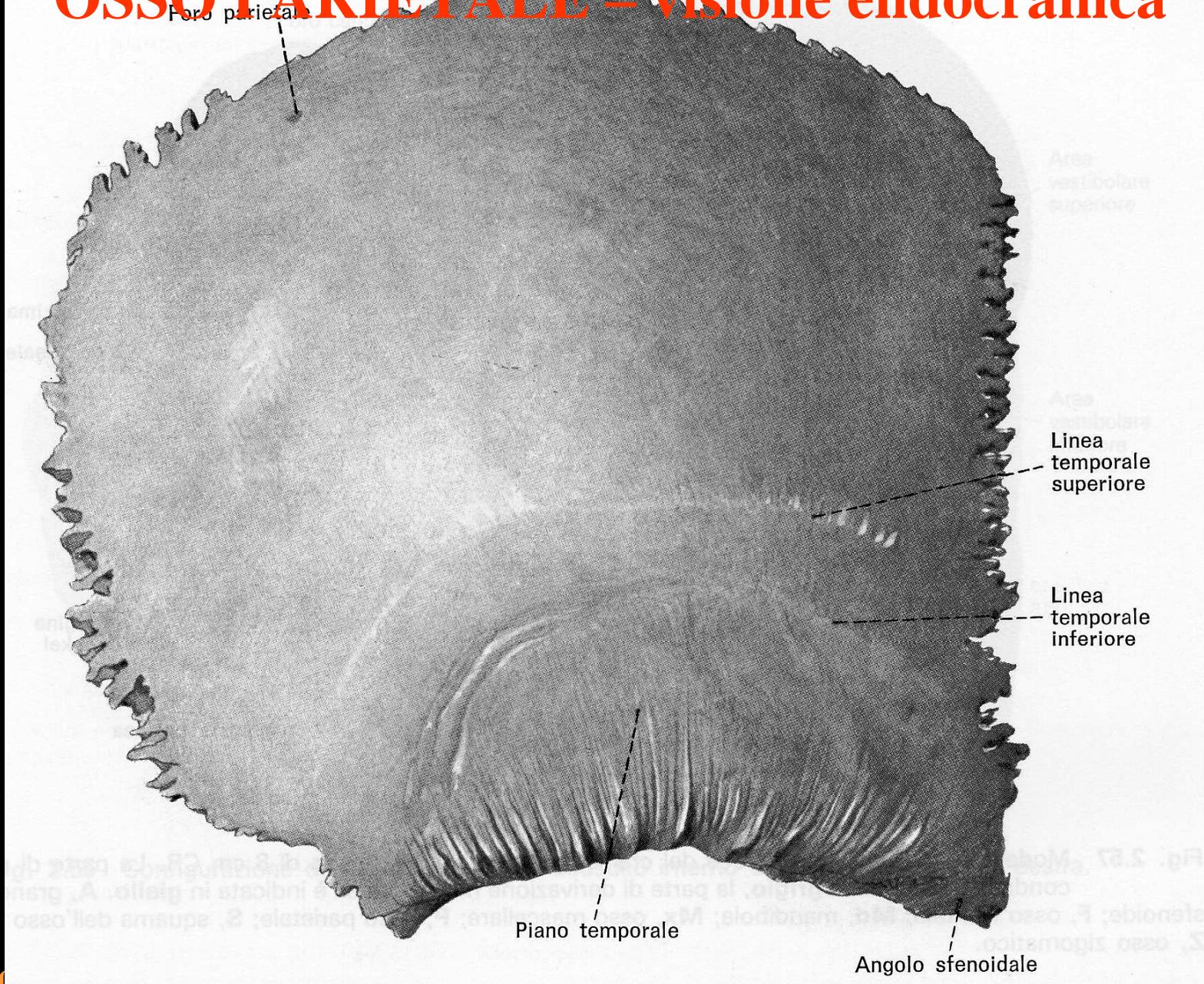

OSSEO PARIETALE – visione endocranica

